· 衢州制药· 颗颗爱心· 支支深情· 衢州制药· 颗颗爱心· 支支深情· 衢州制药· 颗颗爱心· 支支深情· 衢州制药· 颗颗爱心· 支支深情·

浙卫药宣字(1993)05——0038号



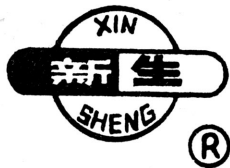

消-TU

养正合剂

出口名:消瘤合剂

肿瘤患者莫担忧 不妨一试“消—TU”

浙江省著名老中医何任先生（原浙江中医学院院长）积累四十年临床经验，依照传统中医理论精心组方，浙江衢州制药总厂选用现代 科技精工制作的康复保健珍品——养正合剂，精选上等人参、黄芪、枸杞子等地道药材，以扶正固本、益气补阴为要旨，将治、养、防三者有机地结合起来，为广大肿瘤患者的康复带来福音。《内经》有“正气存内，邪不可干”、“邪之所凑、其气必虚”的理论，认为疾病和人的正气有着密切的关系，古代名医张洁古先生的名言“养正积自消”充分肯定了培养人体正气在抵御和治疗疾病中的作用。经过广州中山大学附属肿瘤医院、浙江省肿瘤医院、山西省肿瘤医院、湖北省肿瘤医院等单位的临床研究证明，养正合剂对提高患者的自身免疫功能有显著效果，能有力地支持患者坚持完成全剂量的化疗和放疗，加快手术后的康复，为战胜病魔提供更多的机会。

服法:每日三次,早、中、晚各二支。

一个疗程:18盒

规格:10mL×10支

(请在医生指导下使用)

病例介绍

(由第四军医大学唐都医院提供)

●王某某,女,47岁,陕西省宝鸡国窖702厂,左肺中心型肺癌晚期,服药三个月,瘤块缩小,食欲精神好转。
●温某某,男,54岁,陕西省三原县政府,肝癌,肝硬化晚期,服用本品3个月,瘤块缩小,食欲、精神均转好,疼痛消失。
●王某某,男,68岁,山西省永济县劳动就业局,胆总管癌并转肝门晚期,服药一个月,瘤块不明显,食欲、精神皆好,疼痛无,体重维持。
●鲁某某,男,42岁,西安石棉厂,右下肺癌伴纵膈,颈锁骨下淋巴结转移晚期,服药二个月,瘤块缩小,精神、食欲均可,疼痛缓解,体重维持。
●姚某某,男,65岁,西安市机关房管所,原发性肝癌伴转肝肝硬化晚期,服药一个月,瘤块缩小,食欲、精神均可。
●李某某,男,43岁,西安市铲铜化工厂,左肺癌术后

●周某某,女,61岁,右肺中心型肺癌,化疗,服消——TU养正合剂,瘤块消失。
●陈某某,男,62岁,绍兴市肖山街,恶性淋巴瘤,放疗后服用消——TU养正合剂,瘤块消失
●杨某某,男,59岁,晋山市长沙乡开源村,鼻咽癌,放疗后服用消——TU养正合剂,瘤块消失,食欲增强,疼痛减轻
●郑某某,男,53岁,右肺中心型腺癌,化疗,服消——TU养正合剂,食欲增加,疼痛消失,精神状态转好
●杨某某,女,34岁,乳癌,手术,放疗,服消——TU养正合剂,瘤块消失,食欲,精神状态转好,体重增加,面色转好。
●许某某,女,56岁,家住杭州采荷二区,子宫癌,放疗后服消——TU养正合剂,瘤块消失,食欲增加。
●王某某,女,69岁,家住杭州劳动路,卵巢癌术后,化疗后服用消——TU养正合剂,瘤块消失
●孙某某,男,鼻咽癌,放疗,化疗,服用消——TU养正合剂,二个疗程后,瘤块缩小至基本消失,食欲、精神均转好,疼痛消失。
●郝某某,男,59岁,左上肺中心型肺癌,放疗后服消——TU养正合剂,食欲增加,精神状态好转,体重增加,瘤块消失。
●胡某某,女,60岁,杭州拱宸桥崇德里,右甲状腺癌,放疗,化疗,服用消——TU养正合剂,二个疗程后,瘤块基本消失,食欲、精神好转,疼痛消失
●吴某某,男,59岁,杭州松木场河西,左肺癌,放疗,化疗,服用消——TU养正合剂,二个疗程后,瘤块消失,食欲、精神均转佳,疼痛消除
●陈某某,女,温州乐清,恶性淋巴瘤,放疗,服用消——TU养正合剂,二个疗程后,瘤块消失,食欲、精神均转好,疼痛消除。
●陈某某,女,鼻咽癌,化疗,放疗,服用消——TU养正合剂,二个疗程后,瘤块消失,食欲、精神均转好,疼痛消除。
●钱某某,女,68岁,家住加兴杨湾土产公司宿舍,子宫癌,化疗后服用消——TU养正合剂,瘤块消失,食欲增加。
●李某某,女,66岁,乳癌,放疗,服消——TU养正合剂,食欲增加,疼痛消失,精神转好,体重增加。
●魏某某,女,50岁,绍兴县钱清乡外堰村,鼻咽癌,放疗后服用消——TU养正合剂,瘤块消失。
●沈某某,女,44岁,杭州朝晖人,脑癌术后,服用消——TU养正合剂,瘤块缩小,食欲增强,精神好转。
●朱某某,男,35岁,衢州市龙游酒厂,鼻咽癌,放疗,化疗,服用消——TU养正合剂,二个疗程后,瘤块消失,食欲、精神转好,疼痛消除。
●付某某,男,46岁,诸暨直埠上村,舌癌,化疗后

隆突下淋巴结转移晚期,服药三个月,瘤块基本消失,不再转移,食欲、精神转好,疼痛无,体重微增。
●姚某某,男,60岁,陕西省储运公司,肝癌晚期,服用本药一个月后,瘤块缩小,食欲、精神转好,疼痛无。
●马某某,男,43岁,陕西省渭南印刷机械厂职工医院,原发性肝癌、肝硬化晚期,服药三个月,瘤块明显缩小,食欲、精神俱佳,疼痛缓解,体重微增。
●宋某某,男,55岁,山西省芮城县西阳板桥村,左中心型肺癌,伴纵膈左锁骨上淋巴结转移,肝转移晚期,服药一个月,瘤块缩小,食欲精神均好,体重增加。
●王某某,男,48岁,西安市公安局五所,原发性肝癌晚期,服药三个月,瘤块缩小明显,食欲、精神均转好,疼痛消失。
●王某某,男,66岁,西安市长发洋纺织品公司,右上周围型肺癌伴心包、纵膈、右腋下淋巴结转移晚期,服药二个月,瘤块缩小,食欲、精神转好,疼痛无。
●李某某,男,47岁,湖北铁道部电气化工程局五处,原发性肝癌肝硬化晚期,服药3个月,瘤块缩小,食欲、精神好转,疼痛无,体重增加。

病例介绍

(由浙江省肿瘤医院提供)

服用消——TU养正合剂,癌块缩小。
●代某某,男,54岁,肺癌,放疗,服消——TU养正合剂,疼痛消失,精神状态转好,面色好转,瘤块消失。
●夏某某,男,58岁,家住杭州拱宸桥登云里,鼻咽癌,放疗后服用消——TU养正合剂,瘤块消失,精神好转。
●吴某某,女,52岁,左乳癌,手术,服消——TU养正合剂,二个疗程后,瘤块消失,食欲增加精神状态转好,体重增加。
●李某某,女,38岁,杭州,恶淋术后,放疗后服用消——TU养正合剂,食欲增强,精神转好。
●陈某某,男,55岁,长广煤矿公司建安处,鼻咽癌,右肺转移,放疗,化疗,服消——TU养正合剂,瘤块明显消失。
●戴某某,男,31岁,余杭县长岗纸厂宿舍,左下肺小细胞癌,手术后服消——TU养正合剂,肿块消失,食欲、精神转好,疼痛消失。
●黄某某,男,66岁,东阳三联乡隔塘村,左辜丸胚胎癌,手术化疗后服消——TU养正合剂,瘤块缩小。
●任某某,男,35岁,家住嵊县浦江镇四村,鼻咽癌放疗后,服用消——TU养正合剂,瘤块消失,疼痛消失。
●刘某某,恶性淋巴瘤。化疗同时服用消——TU养正合剂,血常规及免疫指标一直维持正常水平,化疗顺利结束,肿瘤缩小。
●方某某,男,50岁,临安内燃机配件厂,鼻咽癌,化疗,服用消——TU养正合剂,二个疗程后,瘤块消失,食欲、精神转好,疼痛消除。
●赵某某,女,30岁,右乳癌,手术放疗服消——TU养正合剂,面色转好,食欲增加,体重增加。
●吴某某,女,50岁,嘉兴电力局,鼻咽癌,放疗后服用消——TU养正合剂,瘤块消失,食欲增强,精神好转,疼痛消失。
●广某某,男,63岁,腹股沟恶性淋巴瘤,化疗后服用消——TU养正合剂,血常规稳定维持,食欲增加,疼痛减轻。
●应某某,男,43岁,桐庐县深沃山,鼻咽癌,放疗后服用消——TU养正合剂,瘤块消失。
●荣某某,男,60岁,左肺中心型肺癌,放疗,服用消——TU养正合剂,食欲增加,疼痛减轻,精神状态转好,体重增加,面色好转。

●张某某,女,47岁,平遥县城内鸛鹤巷,腺体乳癌中期,放疗,服用消——TU养正合剂180支,疼痛没有,食欲精神俱佳,体重增加。
●田某某,男,73岁,山西襄垣乡龙王堂村,鳞状食管中段癌中期,放疗,服用消——TU养正合剂180支,瘤块缩小并消失,疼痛无,食欲转好,精神佳,体重增加。
●田某某,女,52岁,西山矿务局铝矿部心街,面部基底细胞癌中期,放疗,服用消——TU养正合剂200支,瘤块消失,疼痛没有,食欲精神均正常,体重增加。
●李某某,男,63岁,山西灵石县文殊原村,肺癌晚2期,放疗,服用消——TU养正合剂150支,瘤块消失,疼痛无,食欲转好,精神正常。
●王某某,男,46岁,山西省灵石县邮电局,弥漫性恶性淋巴瘤中期,放疗、化疗,服用消——TU养正合剂180支,瘤块显著缩小,疼痛消失,食欲很好精神佳。
●赵某某,男,58岁,西山矿务局。食管中段癌,放疗、化疗后服用消——TU养正合剂18盒,瘤块消失,食欲增加,精神好转。
●李某某,男,46岁,山西交城县北关街新建一街。腺体贲门胃癌中期,手术后放疗,经服用消——TU养正合剂180支,瘤块明显缩小,食欲正常,精神好,体重维持并有所增加,红细胞数增加。疗效评定:显效。
●王某某,男,61岁,太原市车道龙营,鳞癌晚期,放疗后服用消——TU养正合剂20盒,瘤块消失,食欲增加,精神转好,体重增加。
●刘某某,男,50岁,大同应县南泉乡瓦窑沟村,右手拇指指黑色瘤,手术、化疗后服用消——TU养正合剂2盒,瘤块减小,疼痛好转,体重增加。
●陈某某,女,50岁,高平县西关圪套,颈部磷癌第6期,放疗、服180支,瘤块基本消失,疼痛消除,食欲精神均好转,体重维持。
●杨某某,男,67岁,太原市晋祠北路,未分化肺癌晚期,化疗服200支,瘤块缩小,疼痛无,食欲,精神

病例介绍

(由山西省肿瘤医院和辽宁省肿瘤医院提供)

均正常。
●胡某某,男,53岁,忻州市,淋巴瘤,化疗后服用消——TU养正合剂18盒,瘤块消失,疼痛消失,食欲增加。
●王某某,女,63岁,灵石县城西建行,右乳癌,化疗后服用消——TU养正合剂18盒,疼痛消失,食欲增加,精神好转,自然杀伤细胞由68%上升到70%。
●李某某,男,58岁,太原市和平北路,肺癌,化疗后服用消——TU养正合剂18盒,疼痛消失,食欲增加,精神好转,白细胞总数由7.5上升到10.0。
●赵某某,男,67岁,忻州市成关,食管中段癌,放疗后服用消——TU养正合剂18盒,瘤块消失,疼痛消失,食欲增加。
●杨某某,男,70岁,太原市邮电前街,鳞状食管上段癌中期,放疗,服用消——TU养正合剂200支,瘤块缩小并稳定,疼痛无,食欲精神均好,体重维持。
●李某某,男,66岁,杆次市园巷,右上肺鳞癌隔转移,放疗、化疗后服用消——TU养正合剂18盒,瘤块消失,食欲、精神转好,咳嗽咳血消失,显效。
●燕某某,男,71岁,天镇路百货商场,腺体贲门胃癌晚期,化疗,服药180支,瘤体消失,疼痛消失,食欲改善,精神好转,体重增加。
●王某某,女,58岁,大同市西菜园中,左乳癌,化疗后服用消——TU养正合剂38盒,瘤块消失,疼痛消失,白细胞总数由7.5上升到8.1。自然杀伤细胞上升到40%,淋转上升到11506CPM。
●王某某,男,45岁,太原市东阳化工厂宿舍,弥漫性恶性淋巴瘤中期,化疗,放疗,服用消——TU养正合剂180支,瘤块消失,疼痛没有,食欲精神较佳,体重增加。
●章马根,男,69岁,住衢州市二轻供销公司。左侧肋部皮外瘡肿,时有隐隐作痛。服用消——TU养正合剂后,瘡肿缩小,痛感消失,胃口开,食量增加,精神改善,效果较佳。
●孙某某,女,38岁,住衢州市小北门。因乳部肿块伴疼痛,经医院确依为乳腺肿瘤,服用消——TU养正合剂20盒,疼痛减轻,肿块变软缩小。
●吴丰强,男,61岁,住衢州市小西门18号。患胃潰瘍,前列腺增生,经常胃酸胃痛,小便淋漓不畅,每晚多达10余次。服用消——TU养正合剂45盒后。胃酸胃疼未犯,经胃镜检查胃潰瘍竟已愈合。小便通畅,每晚2次。
●洪有根,男,56岁,龙游县溪口人,肺癌经三分之二手术切除后回家休养,常伴咳嗽吐血,精神不振,服用消——TU养正合剂3盒后,咳嗽吐血停止,面有血色,精神好转。
●吴某某,男,62岁,退休工人,右肺鳞状细胞癌肋骨转移。停放射治疗后查白细胞为3600/mm3,服用消——TU养正合剂一个月后,复查白细胞为5100/mm3,人体各种免疫球蛋白均恢复正常。
●夏某某,男,60岁,工人,右半结肠腺癌。手术切除后施化疗巩固,服用消——TU养正合剂一个月后,经复查人体各种免疫球蛋白均升至正常范围,已恢复上班。
●邹某某,女,42岁,医师,右乳浸润性导管癌手术后化疗三周期,体质极虚,随即服用消——TU养正合剂,一个月后体力恢复,精神食欲良好,已正常上班。
●赵翠玉,女,62岁,双颈部淋巴结转移癌。经服用消——TU养正合剂后,颈部肿块缩小,辅助化疗半个月,颈部肿块消失,体重增加,状态良好,生存质量明显改善。
●宋锡昌,男,60岁,肺癌手术后经化疗并服用消——TU养正合剂治疗,体重增加,疼痛消失,自觉症状改善,经医院化验已痊愈。

病例介绍

(衢州市随访病例)

●周四妹,女,77岁,衢州市人。头痛、头昏、乏力、不思饮食,经医院确诊为脑细胞胶质瘤。CT片示病灶大小为43. 27×27. 25mm。服用消——TU养正合剂7盒后,头痛头昏减轻,食量增加,精神好转。经医院复诊,病灶缩小为38. 33×22. 51mm
●邱德林,男,56岁,住39442部队宿舍。肝硬化、肝腹水管两次病危抢救。1992年10月开始服用消——TU养正合剂后,食量增加,精神好转,头昏耳鸣症状消失,连感冒都不犯了。
●何佳森,男,75岁,衢州市土产公司职工。食道癌,接受过放疗、化疗。1993年1月在省肿瘤医院复查时服用消——TU养正合剂25盒后,胃口开,食量增加,吞咽困难减轻,嗓音嘶哑好转。
●王玉英,女,104岁,住衢州市新华弄1—7号。医院确诊为卵巢囊肿,因年高不宜手术,出院后服用消——TU养正合剂,精神好转,食量增加,皮尺测量腹部囊肿外转缩小。
●郑翠云,女81岁,住衢州市新日巷1号。医院确诊尿道炎肿,因年高不宜手术治疗,出院后服用消——TU养正合剂,结果尿道出血症状逐渐消失,精神体力恢复,能干家务活,自我感觉轻松愉快。
●黄衡山,男,52岁,住衢州市百步坊39号。因肝区疼痛经医院诊断为肝慢性病变,服用消——TU养正合剂6盒,感觉肝区疼痛减轻直至不痛,1993年3月到院复查,肝功能已恢复正常。

制造厂商: 浙江衢州制药总厂 法人代表: 张兴才
西安市特约经销单位: 西安市药材公司保健品采供站

电话: 323935 382425 电挂: 5522 传真: (0570) 323547
地址: 东关南街105号 电话: 336125 联系人: 闫秦生 邓国亮

西安市各大药店均有销售